

ATLAS DE

# Dermatología Pediátrica

3ª EDICIÓN

Diagnóstico visual y clínico



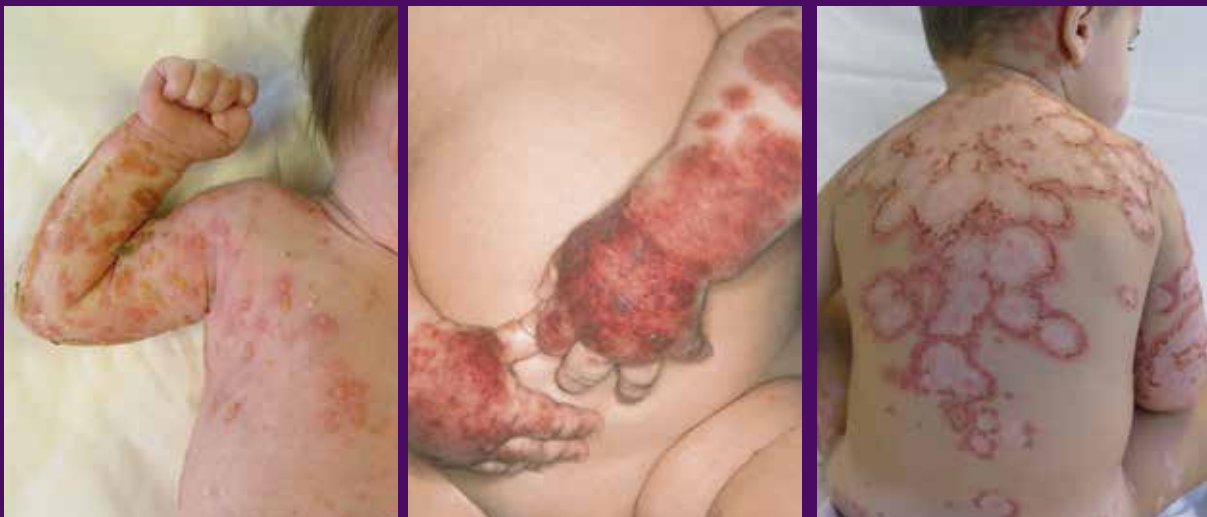

Yon Albisu

ATLAS DE

# Dermatología Pediátrica

3<sup>a</sup> EDICIÓN

## Diagnóstico visual y clínico

Yon Albisu

*Ex-Jefe del Servicio de Pediatría. Hospital Universitario Donostia.  
Ex-Profesor Titular de Pediatría de la Universidad del País Vasco.  
Unidad Docente de San Sebastián.*

Cualquier forma de reproducción, distribución, comunicación pública o transformación de esta obra solo puede ser realizada con la autorización de sus titulares, salvo excepción prevista por la ley. Diríjase a CEDRO (Centro Español de Derechos Reprográficos, [www.cedro.org](http://www.cedro.org)) si necesita fotocopiar o escanear algún fragmento de esta obra.

© 2015 Ergon  
C/ Arboleda, 1. 28221 Majadahonda (Madrid)

ISBN: 978-84-15950-85-1  
Depósito Legal: M-22408-2014

*A mi familia, a la que debo todo.  
A los niños enfermos que confiaron en mí.*



# Prólogo

Los profetas agoreros, tal vez algo interesados, dicen que el libro convencional sobre papel tiene sus horas contadas, pero la realidad presente es que se sigue publicando y leyendo, tanto o más que nunca. Por eso hay que empezar por saludar con júbilo esta nueva obra del profesor Yon Albisu, que alcanzando la tercera edición aporta al mismo tiempo el anuncio de su madurez y confirma el éxito merecido de las dos versiones previas. El lector, sobre todo el pediatra de atención primaria, recibe con ella el beneficio de esa docencia que aporta el libro amigo y acepta la repetición que es uno de los fundamentos de la eficacia docente, en este caso sobre un problema clínico muy frecuente en la asistencia pediátrica: la patología dermatológica. Sin embargo, en esta época de especialización creciente, no parece que alcance la consideración de una especialidad más o un área de acreditación específica. El que tiene la satisfacción de redactar estas líneas ha conocido, eso sí, a dermatólogos ilustres con especial interés por la patología cutánea del niño y del mismo modo a destacados pediatras con esta misma dedicación y además con el beneficio importante de un conocimiento global de la salud infantil, que es propio de la pediatría. Entre ellos destaca el profesor Yon Albisu, cuyo *Atlas de Dermatología pediátrica* vemos actualizado y enriquecido, manteniendo la abundancia iconográfica propia de un Atlas y la orientación advertida en el subtítulo de “Diagnóstico visual y clínico”.

A nuestros afanes comunes y a la amable relación renacida con motivo de la segunda edición de su libro debo añadir algo más, al hilo de lo que me recuerda el mismo autor. Yon Albisu formaba parte de un grupo numeroso de jóvenes pediatras, de muy diversa procedencia, que acudían al Hospital clínico de la Facultad de Medicina de Barcelona para participar activamente en el Curso de Progresos de Pediatría, que yo dirigía desde mi incorporación a la cátedra de pediatría hace ya medio siglo. Eran tiempos de menos posibilidades de formación y muchas cosas han cambiado, en general para mejorar. Por ejemplo, el autor de este excelente libro ha cumplido su eficiente dedicación a la clínica como pediatra de Atención Primaria y jefe de servicio del Hospital Donostia y su labor docente como profesor titular de la Universidad del País Vasco. Algunas otras facetas pediátricas persisten: además del reto de la patología rebelde a nuestras posibilidades terapéuticas actuales, el valor perdurable de la clínica en el diagnóstico de la patología del niño, como comprobará el lector de este libro.

¿Qué destacar todavía de este *Atlas de Dermatología pediátrica* de Yon Albisu? Yo diría que el hecho de ser una obra basada en la experiencia clínica y además de un solo Autor, lo que le confiere una sistemática común y uniforme, que facilita la consulta, al mismo tiempo que trasciende de él un cierto halo de proximidad o autenticidad, posiblemente por su gestación durante una larga actividad asistencial pediátrica, por lo que destacan las afecciones que el médico de niños verá casi a diario como las alteraciones dermatológicas del recién nacido, las erupciones

eczematosas, los trastornos del desarrollo como capítulo totalmente nuevo, las enfermedades exantemáticas, las infecciones bacterianas, víricas, por hongos y parasitarias o los frecuentes síndromes de hipersensibilidad. Por supuesto, son de gran interés igualmente las aportaciones iniciales donde se desarrollan de manera amplia los fundamentos del diagnóstico clínico o visual, la epidemiología y el obligado enfoque etiológico y patogénico. Se completa el libro, para ofrecer un panorama completo de la dermatología pediátrica, con los apartados sobre las enfermedades papuloescamosas, las dermatosis ampollosas, las afecciones de las glándulas sebáceas, las genodermatosis, los tumores cutáneos, las enfermedades vasculares, las vasculitis y enfermedades del colágeno vascular, los trastornos de la pigmentación, los inevitables síndromes neurocutáneos, que tienden a englobarse ahora como raspatías, la repercusión de la patología del sistema reticuloendotelial y las perturbaciones que afectan al cabello y las uñas, terminando con un capítulo final de miscelánea donde se pueden consultar, entre otras, las lesiones relacionadas con las leucemias, las mastocitosis o el neuroblastoma. Cuando es preciso incluye notas bibliográficas tan útiles como actuales. A este propósito, aprovecho estas líneas para rendir un recuerdo emocionado al recientemente fallecido, en este año 2014, el profesor Manuel Casanova Bellido, que deja entre su legado docente una monografía sobre “Tratamiento de las enfermedades dermatológicas en niños y adolescentes”, colaborando en Cádiz con el dermatólogo J.M. Fernández Vozmediano.

Para terminar, debo unirme a los muchos que utilizarán con provecho cierto la obra de Yon Albisu, expresando mis sentimientos de admiración y felicitación, extensivos a la editorial Ergon y a Mayte Revuelta.

***Prof. Dr. D. Manuel Cruz Hernández***

*Catedrático de Pediatría*

*Presidente de Honor de la Asociación Española de Pediatría*

*Barcelona*

# Introducción



La 3ª edición del *Atlas de Dermatología Pediátrica* ofrece sustanciales cambios, cuantitativos y cualitativos en su contenido, respecto a la 2ª edición, con una revisión completa y actualizada de su contenido y la incorporación de un nuevo capítulo “Anomalías del desarrollo”. La forma de presentación de cada enfermedad se ha uniformizado y sistematizado. Se inicia con una introducción-resumen que abarca su definición, herencia, frecuencia, etiología y patogenia. A continuación, se describe su cuadro clínico clásico, como sus posibles variantes clínicas y curso evolutivo, resaltando aquellos síntomas y/o signos clínicos de especial relevancia para el reconocimiento y diagnóstico de la enfermedad. Continúa con el diagnóstico diferencial sustentado, fundamentalmente, en las características diferenciales de la “erupción” cutánea (morfología, distribución, forma, color) y en la clínica, objeto y finalidad de la obra, acorde con su subtítulo: *diagnóstico visual y clínico*. Al final se acompaña de la bibliografía seleccionada consultada. Como consecuencia de lo precitado, el texto ha duplicado su volumen y la iconografía alcanza las 1.055 imágenes, que nos permiten mostrar los aspectos más interesantes de la riqueza clínica con que se manifiestan y evolucionan las dermatopatías infantiles.

Como en anteriores ediciones, hemos seguido prestando atención especial: a los procesos más frecuentes; a los que precisan un diagnóstico lo más precoz posible para poder ofrecer a los padres, a tiempo, adecuado consejo genético; y revisado los algoritmos diferenciales de las enfermedades exantemáticas como ayuda a la toma de decisiones correctas, dada la muy variable gravedad de estos cuadros, y para contribuir a paliar la alarma que siempre despierta en los padres la brusca aparición de “manchas” en la piel de su hijo.

Asimismo, nos limitamos a señalar cuándo es imprescindible la biopsia cutánea para el diagnóstico, confirmación diagnóstica de la enfermedad o diagnóstico diferencial con otros procesos de similares características clínicas. El médico interesado hallará las descripciones histológicas correspondientes, fuera de la esfera de nuestros conocimientos, en los libros dedicados a esta especialidad. Como pediatra clínico, permanezco en mi terreno, el de la valoración clínica, con la esperanza de que mis conocimientos y experiencia puedan revelarse útiles.

La finalidad de la obra es facilitar al médico que presta Atención Primaria a los niños una herramienta útil para el diagnóstico dermatológico. Mi deseo y esperanza es que este libro ocupe un espacio en la mesa del despacho médico, para su rápida consulta y contraste de las lesiones del niño atendido con las imágenes del libro, aplicando el plan diagnóstico descrito en el mismo. A nuestro juicio, esta tercera edición del *Atlas de Dermatología Pediátrica* cubre, salvo



raras excepciones, prácticamente toda la patología dermatológica con que va a enfrentarse el médico de Atención Primaria infantil a lo largo de su ejercicio profesional.

Estoy en deuda con muchos compañeros. Quiero expresar mi especial agradecimiento a la Prof<sup>a</sup>. Anna Tuneu, con la que he tenido la fortuna de compartir muchos enfermos, por sus comentarios, ánimo y generosidad en la utilización de material iconográfico de su Servicio de Dermatología. A mi buen amigo el Prof. Juan Tovar, ejemplo de compañero, con el que tuve el placer de trabajar durante muchos años en la asistencia integral a los enfermos del Hospital Materno Infantil Donostia; algunos vienen reflejados en las imágenes del libro. Al Dr. Gustavo Cilla, por su consejo y ayuda en la selección de las pruebas diagnósticas de laboratorio. Deseo reflejar mi reconocimiento a mis compañeros Dres. José Ignacio Aristondo, Iñaki Eizaguirre y Hernán Borja (Chile), por el tiempo que me han dedicado a resolver problemas puntuales. A la bibliotecaria Koro Aguirre, por su impagable ayuda en la búsqueda y obtención de material bibliográfico. Mi agradecimiento a mis hijas, Cris, Amaia y María, por su eficaz labor de secretariado.

He de reconocer que estoy en deuda con la editorial Ergon, en especial con Jaime Masip, por su empeño y tesón en sacar adelante este proyecto y verdaderamente agradecido a Mayte Revuelta por su magnífico trabajo en la composición del libro.

Y, sobre todo, mi especial gratitud a mi mujer, Lola. Su comprensión por las horas robadas y su paciencia han hecho más tolerables los inevitables conflictos que surgen a lo largo de la gestación de todo libro.

**Yon Albisu**

*Ex-Jefe del Servicio de Pediatría. Hospital Universitario Donostia.*

*Ex-Prof. Titular de Pediatría de la Universidad del País Vasco.*

*Unidad Docente de San Sebastián.*

# Indice

<b>1. Diagnóstico visual</b> .....	<b>1</b>
– Morfología de la erupción .....	1
- Lesiones primarias .....	2
- Lesiones secundarias .....	4
- Lesiones especiales .....	6
– Distribución .....	8
– Forma .....	8
– Características físicas .....	10
– Color .....	11
– Otros términos dermatológicos .....	11
– Dermatología en Atención Primaria .....	11
– Plan diagnóstico ante una lesión cutánea .....	12
– Algoritmo de diagnóstico diferencial .....	12
Apéndice A. Índice de diagnóstico diferencial orientado por problemas .....	14
<b>2. Trastornos cutáneos del recién nacido</b> .....	<b>17</b>
– Hiperplasia de las glándulas sebáceas .....	17
– Milia .....	17
– Miliaria cristalina .....	18
– Eritema tóxico del recién nacido .....	18
– Mancha en salmón .....	20
– Mancha mongólica .....	21
– Signo de Arlequin .....	21
– <i>Cutis marmorata</i> .....	22
– <i>Cutis marmorata</i> telangiectásica congénita .....	23
– Acné neonatal .....	25
– Adiponecrosis subcutánea del recién nacido .....	26
– Aplasia cutis congénita .....	28
– Bebe colodión .....	30
– Ictiosis de Arlequín .....	32
– Infecciones del recién nacido .....	34
- Candidiasis oral .....	34
- Candidiasis cutánea neonatal .....	34
- Impétigo <i>neonatorum</i> .....	35
- Síndrome de piel escaldada por estafilococo .....	36
- Varicela neonatal .....	37
– Infecciones congénitas del recién nacido .....	41
- Rubéola congénita .....	41
- Listeriosis congénita .....	42
- Candidiasis cutánea congénita .....	44
- Sífilis congénita .....	47

<b>3.</b>	<b>Anomalías del desarrollo</b>	<b>51</b>
-	Trago accesorio	51
-	Seno preauricular, fosita preauricular	52
-	Quiste del conducto tirogloso	53
-	Senos, fistulas y quistes branquiales	55
-	Restos cartilagosos congénitos del cuello	56
-	Hendidura cervical media	57
-	Hendidura supraumbilical	58
-	Pezones supernumerarios	58
-	Pólipo de los anexos neonatal	59
-	Disrafismo espinal oculto. Signos cutáneos	60
-	Anomalías del desarrollo del ombligo	64
-	- Anomalías del uraco	64
-	- Anomalías del conducto onfalomesentérico	65
-	- Pólipo umbilical	66
-	- Onfalocele congénito	66
-	Granuloma umbilical	67
-	Bandas de constricción amniótica	67
<b>4.</b>	<b>Erupciones eczematosas en la infancia</b>	<b>69</b>
-	Dermatitis atópica	69
-	- Estigmas cutáneos asociados a la DA	76
-	Dermatitis seborroide	80
-	Dermatosis plantar juvenil	83
-	Dermatitis del pañal	84
-	Intertrigo	87
-	Eczema numular	88
-	Fitofotodermatitis	90
-	Dermatitis de berloque	91
<b>5.</b>	<b>Enfermedades pápulo-escamosas</b>	<b>93</b>
-	Psoriasis	93
-	Psoriasis <i>guttata</i>	99
-	Pitiriasis liquenoide o parapsoriasis	101
-	Pitiriasis rosada de Gibert	104
-	Acrodermatitis papulosa o síndrome de Gianotti-Crosti	107
-	Liquen plano	109
-	Liquen nítido	111
-	Liquen estriado	113
<b>6.</b>	<b>Enfermedades ampollas de la infancia</b>	<b>115</b>
-	Epidermólisis ampollosa	115
-	- Epidermólisis ampollosa de la unión	117
-	- Epidermólisis ampollosa distrófica	119
-	· Epidermólisis ampollosa distrófica tipo dominante	119
-	· Epidermólisis ampollosa recesiva generalizada severa	120
-	· Otras epidermólisis ampollas recesivas	121
-	Dermatitis herpetiforme	121
-	Dermatosis IgA lineal o enfermedad ampollosa crónica de la infancia	123

<b>7. Enfermedades de las glándulas sebáceas</b> .....	<b>127</b>
- Acné vulgar .....	127
- Acné conglobata .....	131
- Acné infantil .....	133
- Miliaria <i>rubra</i> .....	133
- Dermatitis perioral .....	135
- Rosácea .....	136
<b>8. Genodermatosis</b> .....	<b>139</b>
- Ictiosis .....	139
- Ictiosis vulgar .....	139
- Ictiosis ligada a X .....	141
- Hiperqueratosis epidermolítica (eritrodermia ictiosiforme ampollosa congénita) .....	142
- Síndrome de Sjögren-Larsson .....	144
- Síndrome de Rothmund-Thomson .....	145
- Defectos ectodérmicos congénitos .....	147
- Displasia ectodérmica hipohidrótica (anhidrótica) .....	147
- Defectos dérmicos congénitos .....	149
- Síndrome de Ehlers-Danlos .....	149
- Pseudoxantoma elástico .....	152
- Elastosis perforante serpiginosa .....	154
<b>9. Tumores cutáneos</b> .....	<b>157</b>
- Nevus .....	158
- Nevus melanocítico adquirido .....	158
· Nevus de la unión .....	159
· Nevus compuesro .....	159
· Nevus intradérmico .....	159
- Nevus melanocítico congénito .....	160
- Melanosis neurocutánea .....	163
- Nevus displásico o atípico .....	164
- Nevus de Spitz .....	165
- Halo nevus. Nevus de Sutton .....	167
- Nevus spilus .....	168
- Lesiones melanocíticas epidérmicas .....	169
- Peca. Efélide .....	169
- Lentigo .....	170
- Manchas café con leche .....	172
- Nevus de Becker .....	173
- Lesiones melanocíticas dérmicas .....	174
- Nevus azul .....	174
- Tumores de la epidermis .....	176
- Nevus epidérmico .....	176
· Nevus queratinocítico .....	176
- Tumores de los apéndices epidérmicos .....	179
- Nevus sebáceo .....	179
- Nevus comedoniano .....	181
- Pilomatrixoma (epitelioma calcificado de Malherbe) .....	182
- Siringoma .....	184

-	Tumores dérmicos .....	185
-	Milia .....	185
-	Angiofibroma .....	186
-	Dermatofibroma .....	186
-	Fibroma digital recidivante de la infancia .....	187
-	Quiste dermoide .....	188
-	Tumores de la grasa .....	190
-	Lipoma .....	190
<b>10.</b>	<b>Enfermedades vasculares infantiles .....</b>	<b>193</b>
-	Tumores vasculares .....	194
-	Hemangioma infantil común o proliferativo .....	194
-	Hemangioma facial. Síndrome de PHACE .....	202
-	Hemangioma congénito .....	204
-	Granuloma piógeno .....	206
-	Síndrome de Kasabach-Merrit .....	208
-	Malformaciones vasculares .....	210
-	Nevus <i>flammeus</i> Mancha en vino de Oporto .....	211
-	Síndrome de Sturge-Weber .....	212
-	Síndrome de Klippel-Trenaunay .....	214
-	Síndrome de Cobb .....	217
-	Angioqueratomas .....	218
-	Angioqueratoma solitario .....	219
-	Angioqueratoma circunscrito .....	219
-	Telangiectasias .....	221
-	Nevus <i>arácneo</i> . Araña vascular .....	221
-	Ataxia-telangiectasia (síndrome de Louis Bar) .....	221
-	Trastornos de los vasos linfáticos .....	223
-	Linfangioma <i>circumscriptum</i> .....	223
-	Linfedema congénito .....	224
-	Higroma quístico .....	225
-	Linfangioma cavernoso .....	226
-	Púrpura <i>fulminans</i> .....	228
-	Erupciones purpúricas pigmentadas .....	230
-	Púrpura pigmentada crónica. Enfermedad de Schamberg .....	230
<b>11.</b>	<b>Infecciones bacterianas .....</b>	<b>233</b>
-	Impétigo .....	233
-	Forma no ampollosa o vesículo-pustular .....	233
-	Forma ampollosa .....	236
-	Foliculitis .....	237
-	Impétigo de Bockhart .....	237
-	Forúnculo .....	237
-	Ántrax .....	237
-	Ectima .....	238
-	Erisipela .....	238
-	Erisipeloide .....	240
-	Celulitis .....	241
-	Fascitis necrotizante .....	243

- Foliculitis pustulosa eosinofílica .....	245
- Celulitis perianal estreptocócica .....	247
- Meningococemia .....	248
- Síndrome de piel escaldada por estafilococo .....	250
- Síndrome escarlatiniforme por estafilococo .....	256
- Síndrome del <i>shock</i> tóxico por estafilococo/estreptococo .....	258
- Eritema perineal recidivante inducido por toxinas .....	261
- Enfermedad granulomatosa crónica .....	263
- Enfermedad por arañazo de gato .....	264
- Tuberculosis primaria cutánea. Chancro tuberculoso .....	266
- Infección idiopática diseminada por el bacilo de Calmette-Guérin .....	268
- Infección por espiroquetas .....	268
- Enfermedad de Lyme .....	268
<b>12. Infecciones víricas .....</b>	<b>273</b>
- Infecciones por herpes simple .....	273
- Gingivoestomatitis aftosa .....	273
- Infecciones cutáneas por VHS-1 .....	276
- Inoculación por beso .....	276
- Panadizo herpético .....	277
- Infecciones recurrentes por VHS-1 .....	278
- Herpes labial .....	279
- Eczema variceliforme de Kaposi .....	281
- Herpes zóster .....	282
- Zóster oftálmico .....	285
- Zóster bilateral .....	286
- Infecciones por el virus del papiloma humano .....	287
- Verrugas .....	287
- Verruga vulgar .....	288
- Verruga plana .....	290
- Verruga plantar .....	291
- Verruga anogenital. Condiloma acuminado .....	292
- Molusco contagioso .....	294
<b>13. Enfermedades exantemáticas de la infancia .....</b>	<b>297</b>
- Exantemas .....	297
- Exantemas máculo-papulosos. <i>Rash</i> morbiliforme .....	299
- Exantemas escarlatiniformes .....	299
- Exantemas pápulo-vesiculosos .....	301
- Exantemas ampollosos .....	301
- Exantemas purpúricos .....	302
- Exantema urticariforme .....	304
- Exantema tipo eritema multiforme .....	305
- Enfermedades exantemáticas de la infancia .....	307
- Sarampión .....	307
- Rubéola .....	310
- Exantema súbito .....	312
- Eritema infeccioso .....	313
- Mononucleosis infecciosa .....	316

- Escarlatina .....	318
- Varicela .....	321
- Enfermedad mano-pie-boca .....	324
- Fiebre exantemática mediterránea (fiebre botonosa mediterránea) .....	326
- Exantema latero-torácico unilateral .....	328
<b>14. Infecciones por hongos .....</b>	<b>331</b>
- Micosis superficiales .....	331
- Dermatofitosis .....	331
- Infecciones por dermatofitos .....	334
- Tiña <i>capitis</i> .....	334
· Tiña <i>capitis</i> , forma no inflamatoria .....	334
· Tiña <i>capitis</i> , forma inflamatoria (querion) .....	335
- Tiña del cuerpo .....	339
- Tiña del pie .....	342
- Pitiriasis versicolor .....	343
<b>15. Infestaciones por parásitos y picaduras de animales .....</b>	<b>349</b>
- Sarna .....	349
- Pediculosis <i>capitis</i> .....	354
- Pediculosis <i>pubis</i> .....	356
- Dermatitis por procesionaria .....	357
- Picadura de medusa .....	358
- Picadura de garrapata .....	359
- Larva <i>migrans</i> cutánea .....	361
<b>16. Trastornos de la pigmentación .....</b>	<b>363</b>
- Hipopigmentación .....	363
- Vitíligo .....	363
- Piebaldismo. Albinismo parcial .....	366
- Hipomelanosis de Ito/mosaicismo pigmentario .....	368
- Nevus anémico .....	371
- Hipopigmentación postinflamatoria .....	371
- Hiperpigmentación .....	372
- Eritema discrómico <i>perstans</i> (dermatosis cenicienta) .....	372
- Síndrome de Allgrove. Síndrome de la triple A .....	374
<b>17. Síndromes de hipersensibilidad .....</b>	<b>375</b>
- Urticaria aguda .....	375
- Urticarias físicas .....	378
- Dermografismo .....	379
- Urticaria por frío .....	379
- Urticaria papular. Prurigo simple. Estrófulo .....	380
- Eritema anular centrífugo .....	382
- Eritema nodoso .....	384
- Eritema multiforme .....	386
- Eritema multiforme/Eritema multiforme ampolloso .....	386
- Síndrome de Stevens-Johnson .....	392
- Necroepidermólisis tóxica. Enfermedad de Lyell .....	394

<b>18. Vasculitis</b> .....	<b>401</b>
– Púrpura de Schönlein-Henoch .....	401
– Edema agudo hemorrágico del lactante .....	405
– Enfermedad de Kawasaki .....	408
<b>19. Enfermedades del colágeno vascular</b> .....	<b>419</b>
– Artritis juvenil idiopática de inicio sistémico .....	419
– Dermatomiositis juvenil .....	421
– Lupus eritematoso sistémico .....	423
<b>20. Enfermedades neurocutáneas</b> .....	<b>427</b>
– Neurofibromatosis tipo 1 .....	427
– Neurofibromatosis tipo 1 mosaico (NF1 segmentaria) .....	431
– Esclerosis tuberosa .....	432
– <i>Incontinentia pigmenti</i> .....	438
<b>21. Enfermedades del sistema reticuloendotelial</b> .....	<b>447</b>
– Histiocitosis .....	447
– Histiocitosis derivadas de células dendríticas .....	448
– Histiocitosis congénita autoinvolutiva (enfermedad de Hashimoto-Pritzker) .....	448
– Enfermedad de Letterer-Siwe .....	450
– Xantogranuloma juvenil .....	455
– Histiocitosis derivadas de monocito/macrófago .....	458
– Histiocitosis maligna .....	458
<b>22. Enfermedades del pelo y uñas</b> .....	<b>461</b>
– Alopecia <i>areata</i> .....	461
– Monilethrix .....	465
– Tricotilomanía .....	467
– Enfermedad de Menkes .....	469
– Paquioniquia congénita .....	471
– Distrofia de las 20 uñas .....	473
– Paroniquia .....	475
<b>23. Miscelánea</b> .....	<b>477</b>
– Leucemia cutis .....	477
– Dermatitis artefactual, autoinducida, o patomimia .....	479
– Mastocitosis .....	482
– Urticaria pigmentosa .....	482
– Mastocitoma solitario .....	485
– Mastocitosis cutánea difusa .....	486
– Acantosis <i>nigricans</i> .....	487
– Neuroblastoma .....	489
– Síndrome de Alagille (displasia arteriohepática) .....	490
– Sabañón. Eritema pernio .....	491
– Estrías cutáneas de distensión .....	492
– Hamartoma congénito del músculo liso .....	493
– Granuloma anular .....	494
– Morfea .....	496
– Úlcera genital aguda no relacionada con actividad sexual .....	498
– Lengua geográfica .....	501
<b>24. Índice alfabético</b> .....	<b>503</b>