

Guía Práctica de **Iconografía** **Colposcópica**

2ª edición

Francisco Coloma Colomer
Sergio Costa Castellá
Isabel Saiz Giorgeta



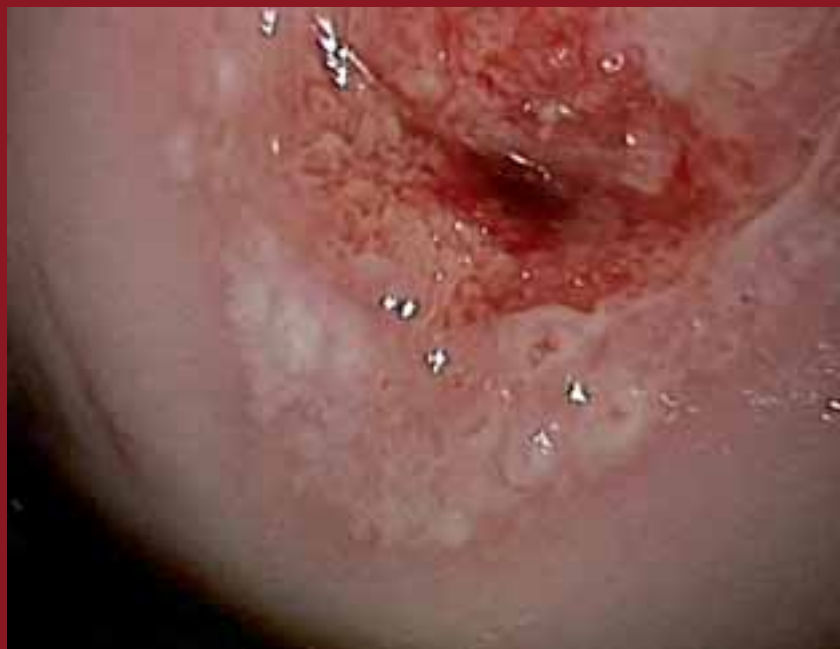

Guía Práctica de **Iconografía Colposcópica**

2ª edición

Francisco Coloma Colomer

Hospital Arnau de Vilanova de Valencia

Sergio Costa Castellá

Hospital Arnau de Vilanova de Valencia

Isabel Saiz Giorgeta

Centro de Especialidades Monteolivete de Valencia

Al Profesor Santiago Dexeus, nuestro maestro.

Segunda edición 2015
Primera edición 2011

Cualquier forma de reproducción, distribución, comunicación pública o transformación de esta obra solo puede ser realizada con la autorización de sus titulares, salvo excepción prevista por la ley. Diríjase a CEDRO (Centro Español de Derechos Reprográficos, www.cedro.org) si necesita fotocopiar o escanear algún fragmento de esta obra.

© 2015 Ergon
C/ Arboleda, 1. 28221 Majadahonda (Madrid)

ISBN: 978-84-16270-48-4
Depósito Legal: M-25967-2015

Colaboradores

Esperanza Reynal Reillo

Jefa del Servicio de Ginecología

Hospital Arnau de Vilanova de Valencia

Regina Aliaga Parreño

Médica Adjunta de Ginecología

Hospital Arnau de Vilanova de Valencia

Teresa Quesada Cózar

Médica Adjunta de Ginecología

Hospital Arnau de Vilanova de Valencia

José Julián Rodenas Palazón

Médico Adjunto de Ginecología

Hospital Arnau de Vilanova de Valencia

Marisela Martínez Gómez

Médica Adjunta de Ginecología

Hospital Arnau de Vilanova de Valencia

Marta Gallego Chinillach

Médica Adjunta de Ginecología

Hospital Arnau de Vilanova de Valencia

Boris Salas Velastegui

Médico Adjunto de Ginecología

Hospital Arnau de Vilanova de Valencia

Amparo Pastor Castillo

Médica Adjunta de Ginecología

Hospital Arnau de Vilanova de Valencia

Yolanda Carrión Verdés

Médica Adjunta de Ginecología

Hospital Arnau de Vilanova de Valencia

María Hervás Peña

Enfermera Diplomada de Ginecología

Hospital Arnau de Vilanova de Valencia

Laura Mollá Llosá

Enfermera Diplomada de Ginecología

Hospital Arnau de Vilanova de Valencia

Rosa López Hernández

Auxiliar de Clínica de Ginecología

Hospital Arnau de Vilanova de Valencia

Prólogo a la 2ª edición

El propósito de la presente Guía Iconográfica no es redundar ni teorizar sobre protocolos, clasificaciones, nomenclaturas o sustratos anatómicos, histológicos y biológicos moleculares, ya establecidos por hombres y sociedades doctos, sino el servir de apoyo al ginecólogo en su quehacer diario, estimularle a utilizar la colposcopia tanto asistencial en el control de salud como en el diagnóstico de la patología del tracto genital inferior y demostrarle que, esta fascinante técnica, es imprescindible para que el especialista pueda ser capaz de tomar las decisiones adecuadas sin

depender totalmente del criterio establecido por otras especialidades.

En esta segunda edición, hemos adoptado la nomenclatura internacional vigente, con la idea de promover en los colposcopistas la necesidad de adaptarse al lenguaje común global para designar los hallazgos advertidos en sus pacientes y, de este modo, colaborar a enriquecer las cualidades de este magnífico método diagnóstico.

Los autores

Índice

1	Capítulo 1 COLPOSCOPIA NORMAL (casos 1-50)
103	Capítulo 2 COLPOSCOPIA GRADO 1 (casos 51-93) <ul style="list-style-type: none">• Condiloma (casos 89-93)
191	Capítulo 3 COLPOSCOPIA GRADO 2 (casos 94-130)
267	Capítulo 4 COLPOSCOPIA DEL CÁNCER INVASOR (casos 131-149)
307	Capítulo 5 COLPOSCOPIA MISCELÁNEA (casos 150-182) <ul style="list-style-type: none">• Atrofia (casos 150-153)• Estigmas posesecisión (casos 154-163)• Inflamación (casos 164-168)• Endometriosis (casos 169-171)• Pólipo (casos 172-173)• Leucoplasia (casos 174-176)• Gestación (caso 177)• Prolapso (casos 178-179)• Quiste embrionario (caso 180)• Sinequia (caso 181)• Zona de Transformación Congénita (caso 182)• Adenosis (caso 183)